

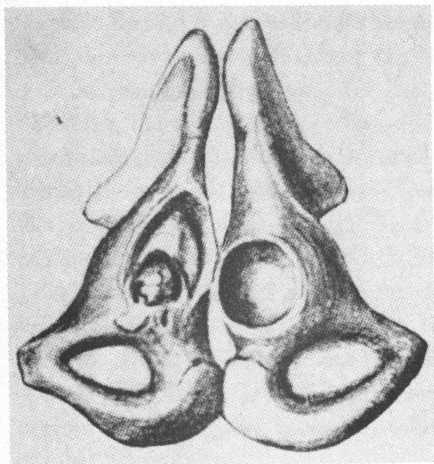


Abbildung 1

Links: Luxationspfanne, dreieckig,
nach oben stark ausgezogen.

Rechts: normale Pfanne
(nach Ludloff)

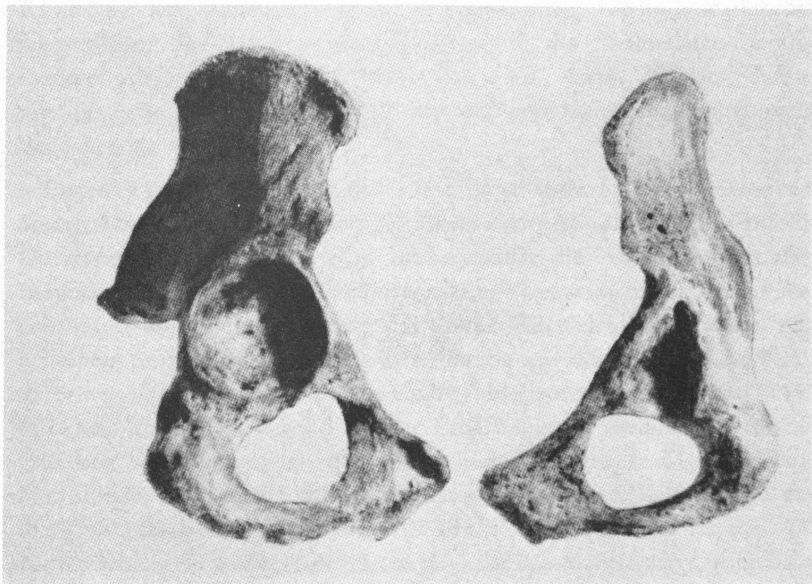

Abbildung 2

Die beiden Beckenhälften (nach E. Fischer Abb. 4)